

APENDICE 3

ILUSTRACIONES

I. S. 24 años. Quemaduras de Tercer grado, 80% SC.



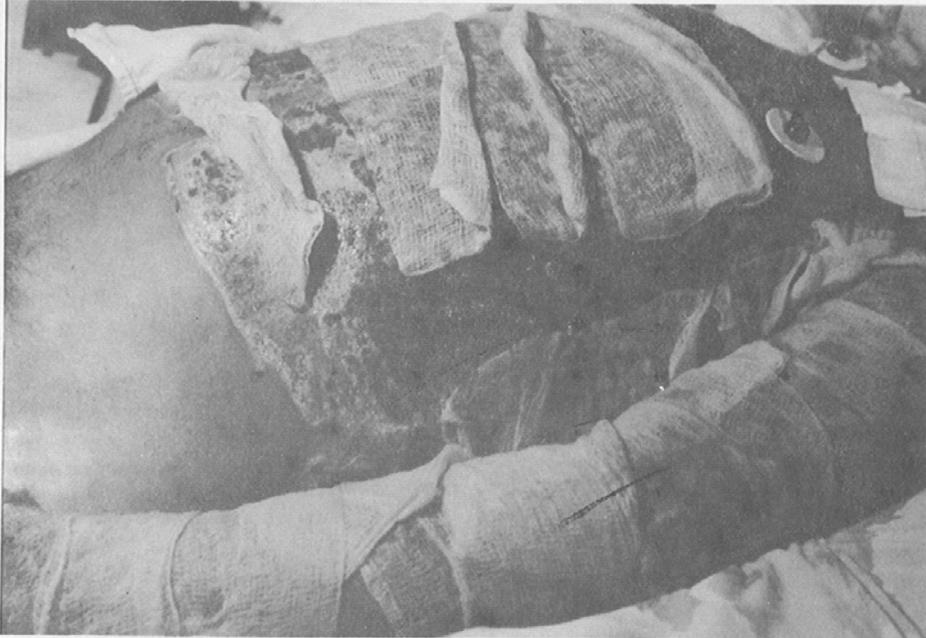

TORAX Y ABDOMEN



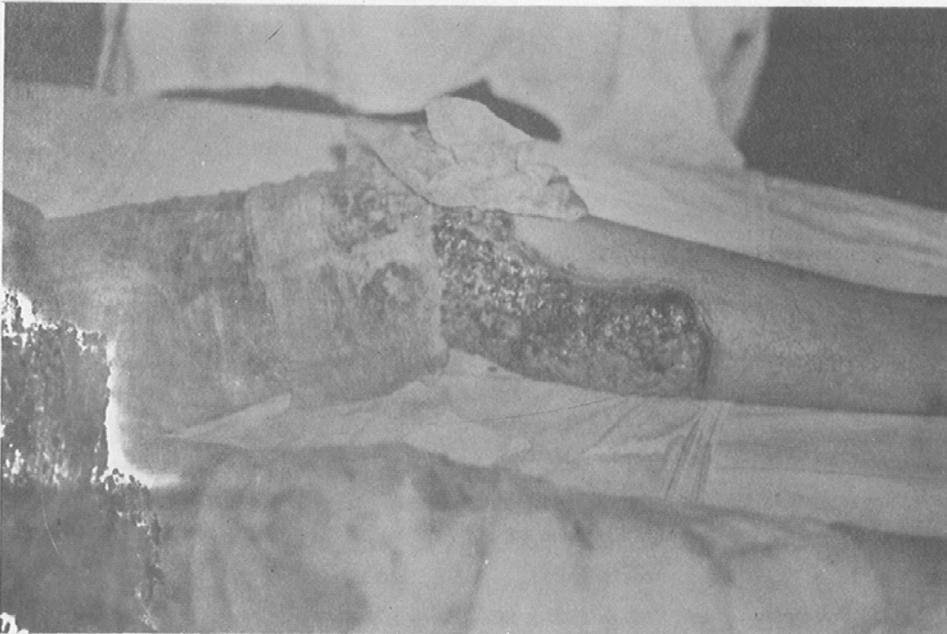

MIEMBROS INFERIORES

Arteriodisección.



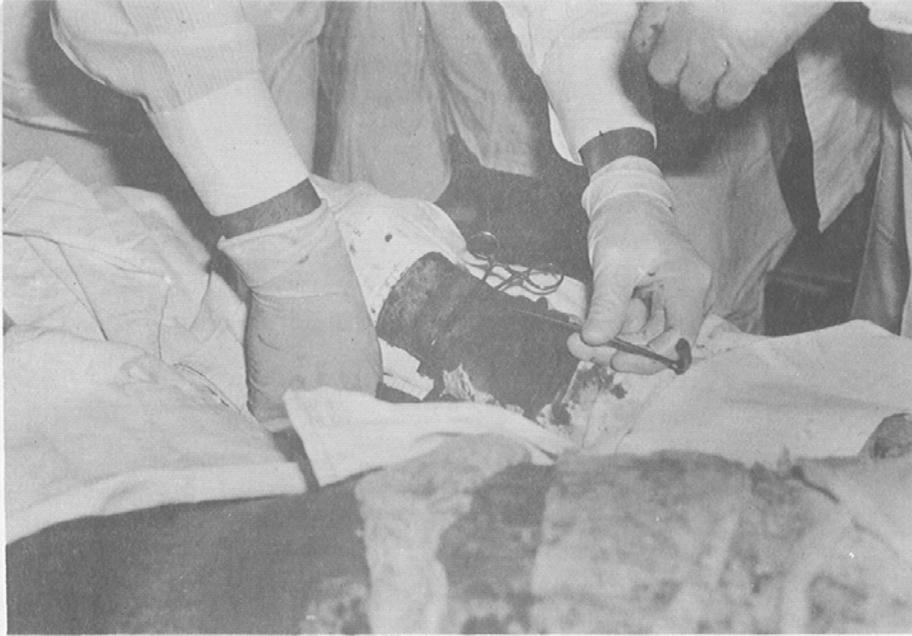

MIEMBRO SUPERIOR DERECHO



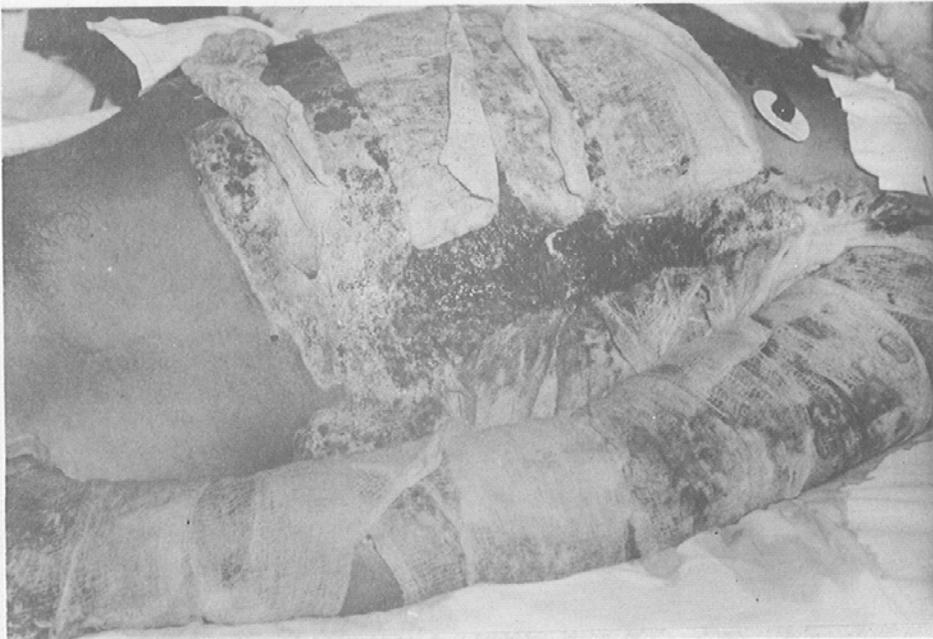

TORAX Y ABDOMEN



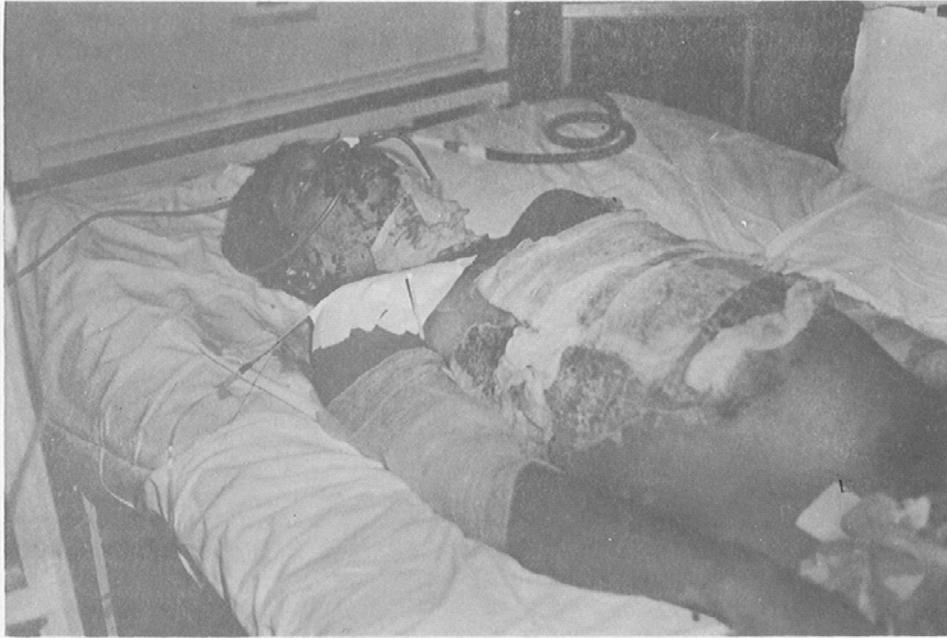

REGION LATERAL DERECHA DE TORAX



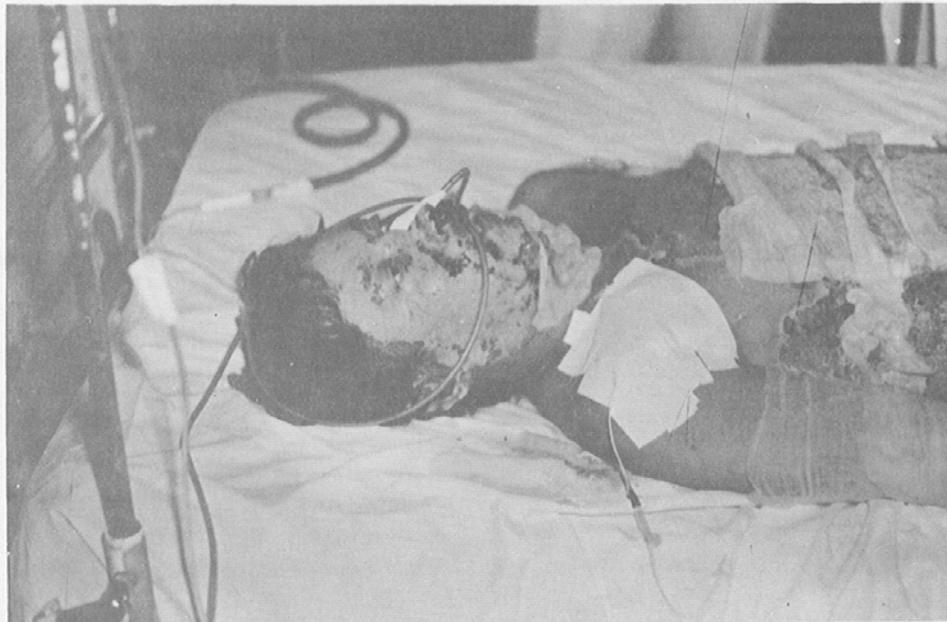

CARA Y CUELLO

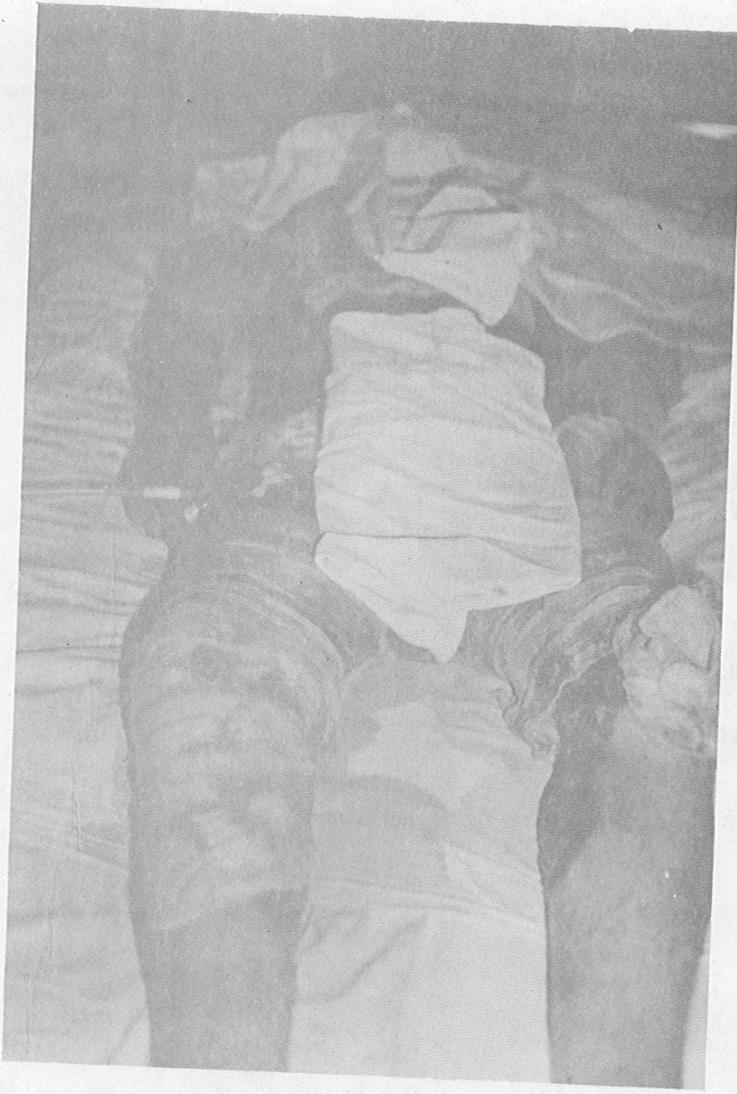

MIEMBROS INFERIORES

F.C. Quemaduras de Segundo Grado, 40° SC.

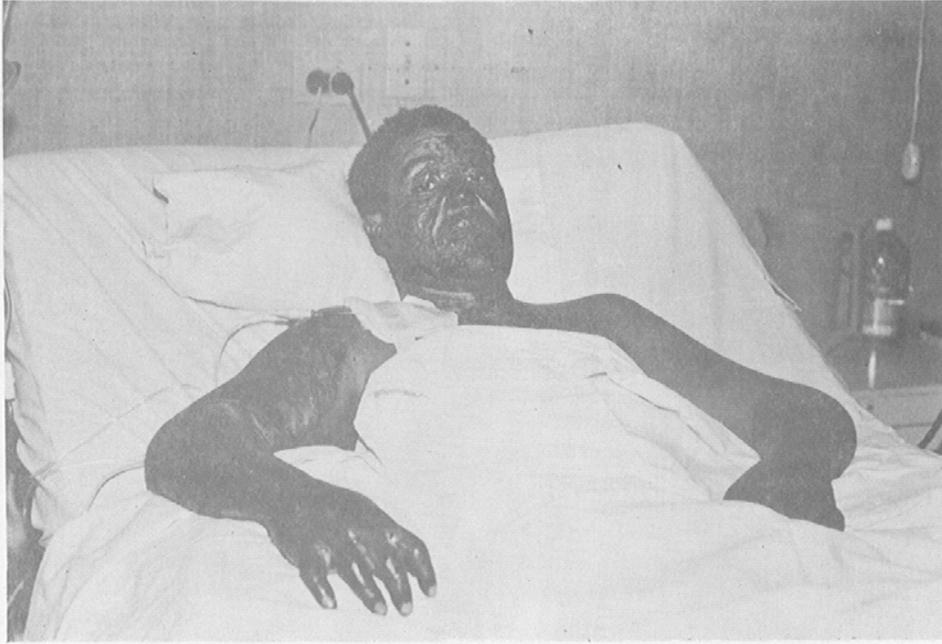

CARA CUELLO Y MIEMBROS SUPERIORES



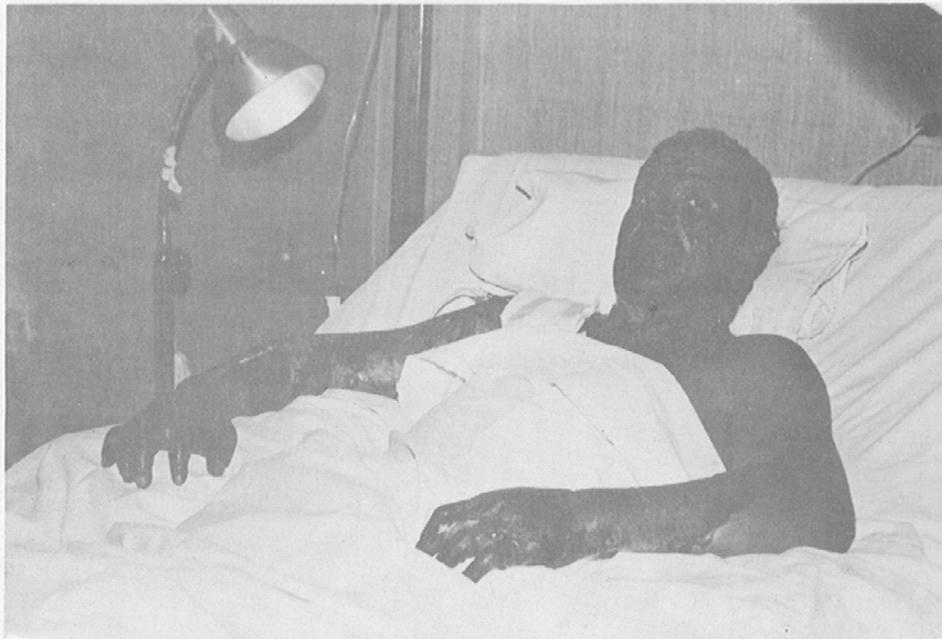

NOTESE EDEMASDE MANOS Y ANTEBRAZOS

IDG. 21 años. Quemaduras de Segundo Grado. 30% SC.



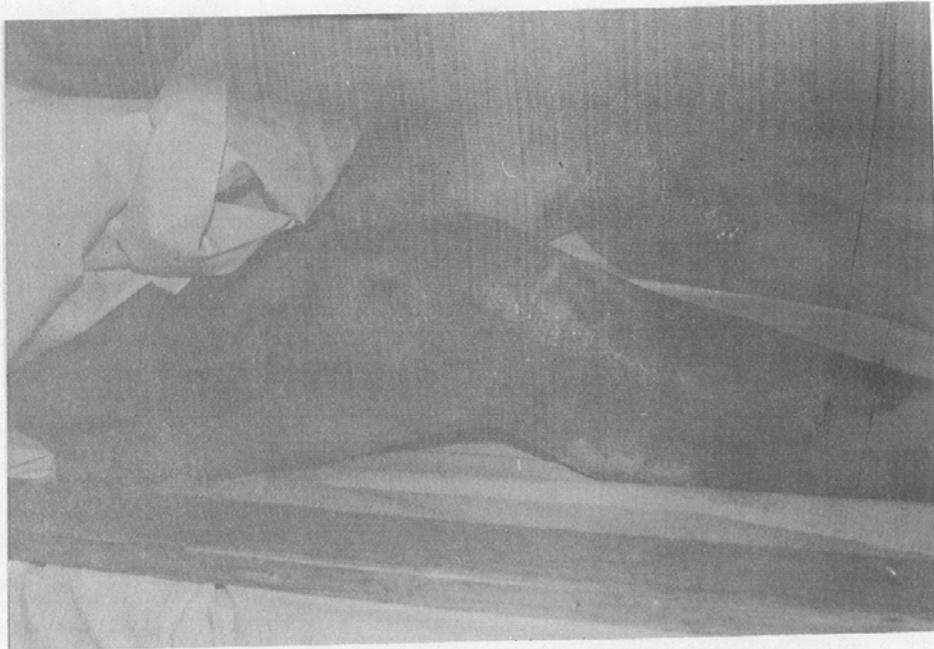

MIEMBROS INFERIORES CUBIERTO CON MARCO PROTECTOR



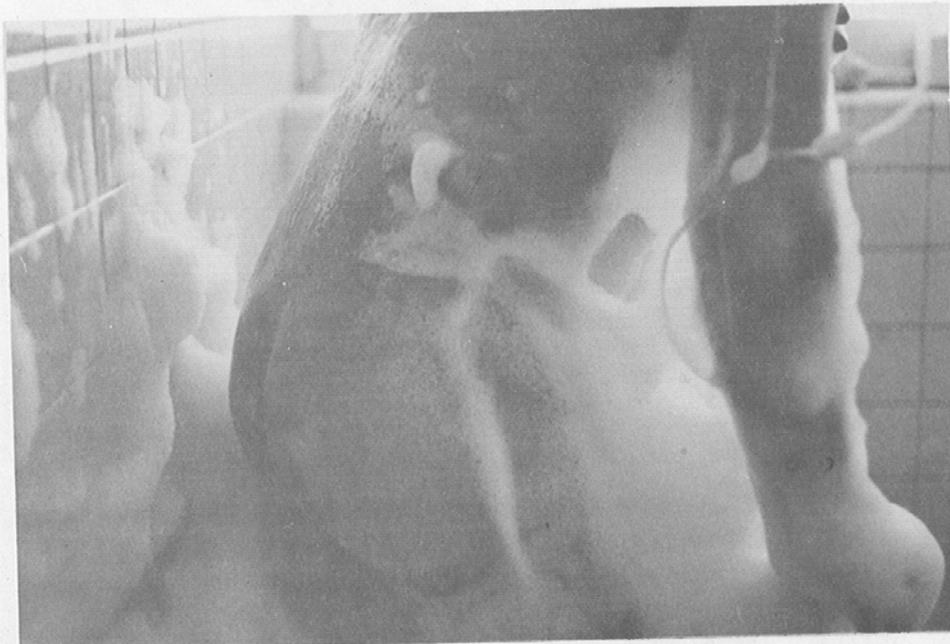

BAÑO EN TINA DE HUBBARD REGION GLUTEA